One Minute Wonder

EKG Beurteilung I

Das **Elektrokardiogramm (EKG)** ist eine registrierte Herzstromkurve der Erregungsabläufe der Vorhöfe und Kammern und ist Bestandteil kardiologischer Basisdiagnostik!

EKG-Streifen Sinusrhythmus:



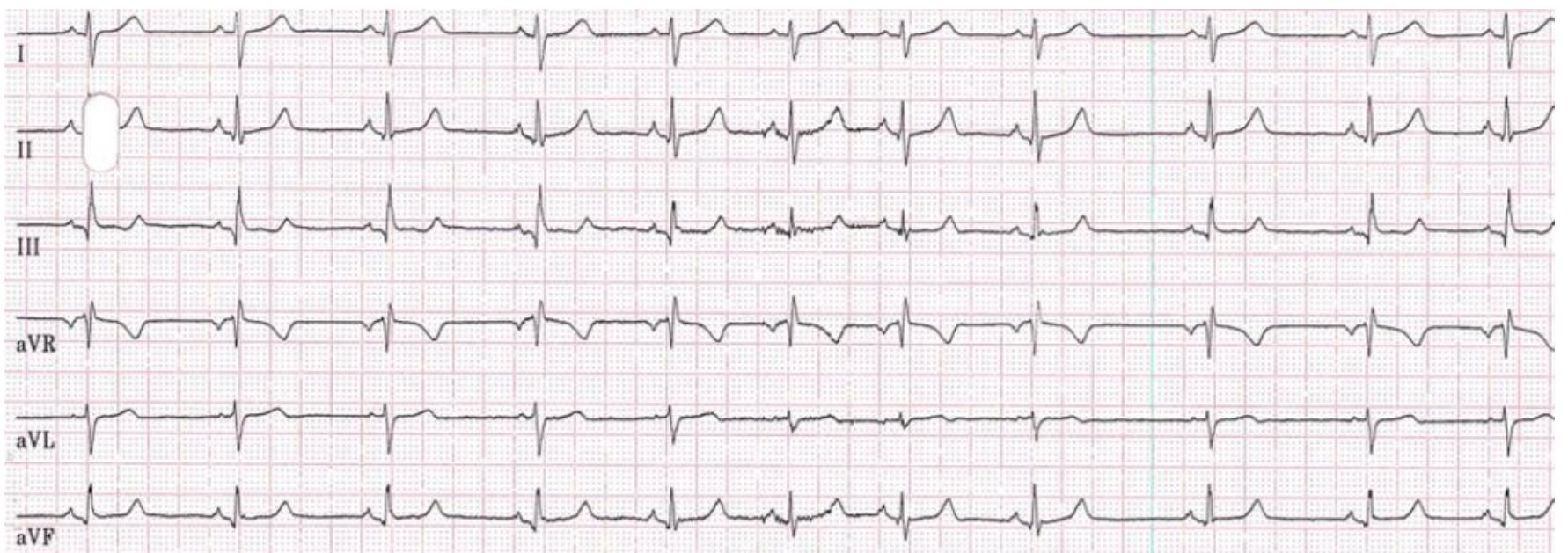

Physiologische Reizweiterleitung des Herzen:



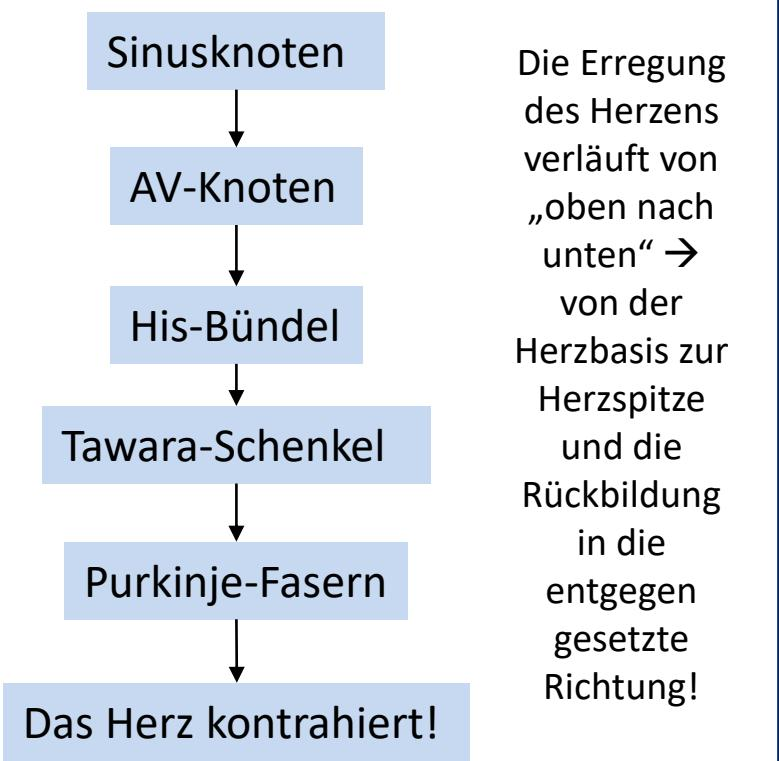

Die Erregung des Herzens verläuft von „oben nach unten“ → von der Herzbasis zur Herzspitze und die Rückbildung in die entgegengesetzte Richtung!

Bedeutungen der Zacken und Abschnitte des EKG's:

Elektrokardiogramm



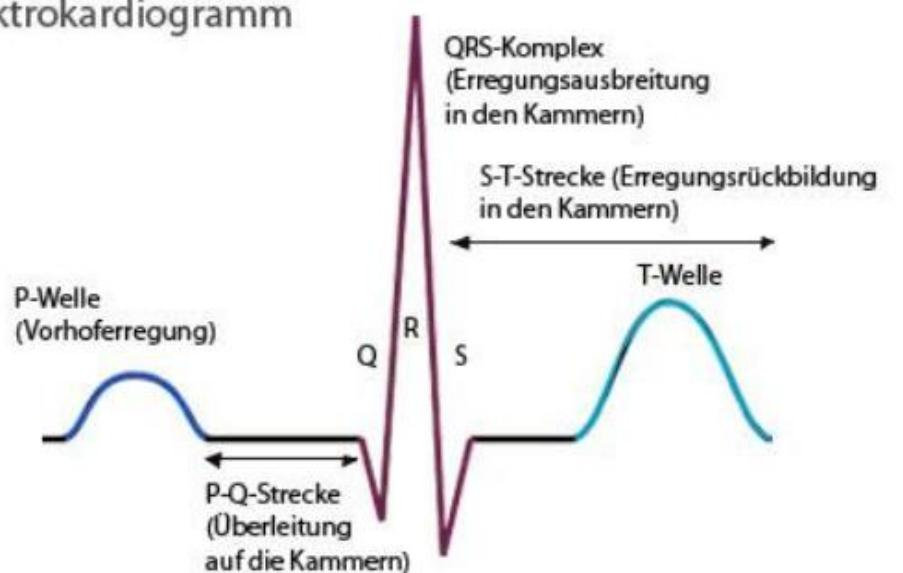

Quellen:

Cook-Sup, S. (2013): Praktische EKG-Deutung. Einführung in die Elektrokardiografie. 4., vollständig überarbeitete und erweiterte Auflage. Georg Thieme Verlag. Stuttgart. Online verfügbar unter: https://cne.thieme.de/cne-webapp/r/library/page/pdf/-/9783131126849_toc (letzter Zugriff: 25.08.2021)

Grafik 1 verfügbar unter: <https://www.fokus-ekg.de/inhalt-von-a-z/normales-ekg/rhythmus/> (letzter Zugriff: 25.08.2021)

Grafik 2 verfügbar unter: <https://dr-haller.jimdofree.com/kleines-lexikon/ekg/> (letzter Zugriff: 25.08.2021)